Τραυματισμός γεννητικών οργάνων άρρενος από κυνηγετικό όπλο – Αντιμετώπιση

Καλλίνικας Γεώργιος (Επιμελητής Β) - georgioskallinikas@gmail.com, Γκερζελής Ιωάννης (Διευθυντής - Επιστημονικά υπεύθυνος) ioannisgkerzelis@gmail.com, Μυτιλινιού Δέσποινα (ε' Επιμελητής) dmtiliniou@yahoo.gr, Σαφιολέας Κωνσταντίνος (ε' Επιμελητής) konstantinossafioleas@gmail.com, Ροδινός Ευάγγελος (ε' Επιμελητής) vag.international@hotmail.com, Αναστάσιος Ζαρκάδας (Ειδικευόμενος) azark13@hotmail.com, Φίλιος Παναγιώτης (Επιμελητής α') panosfilios@yahoo.gr, Μπόζιος Δημήτριος (Ειδικευόμενος) dbozios@gmail.com, Βλασσόπουλος Γεράσιμος (Διευθυντής) vlassger@gmail.com

ΕΙΣΑΓΩΓΗ-ΣΚΟΠΟΣ: Ο τραυματισμός του οσχέου από πυροβόλο όπλο είναι ένα εξαιρετικά επείγον ουρολογικό συμβάν που χρήζει συνήθως άμεσης χειρουργικής παρεμβάσεως. Παρουσιάζει παγκοσμίως μεγάλη διακύμανση ανά γεωγραφική περιοχή. Στην Ελλάδα, παρά την ανεπάρκεια στην διαχείριση των στατιστικών δεδομένων, η επίπτωση τέτοιων συμβαμάτων θα πρέπει να θεωρείται χαμηλή.

ΥΛΙΚΟ-ΜΕΘΟΔΟΣ: Η παρουσίαση του περιστατικού αφορά σε τυχαίο πυροβολισμό κατά την διάρκεια κυνηγιού σε ασθενή 35 ετών.



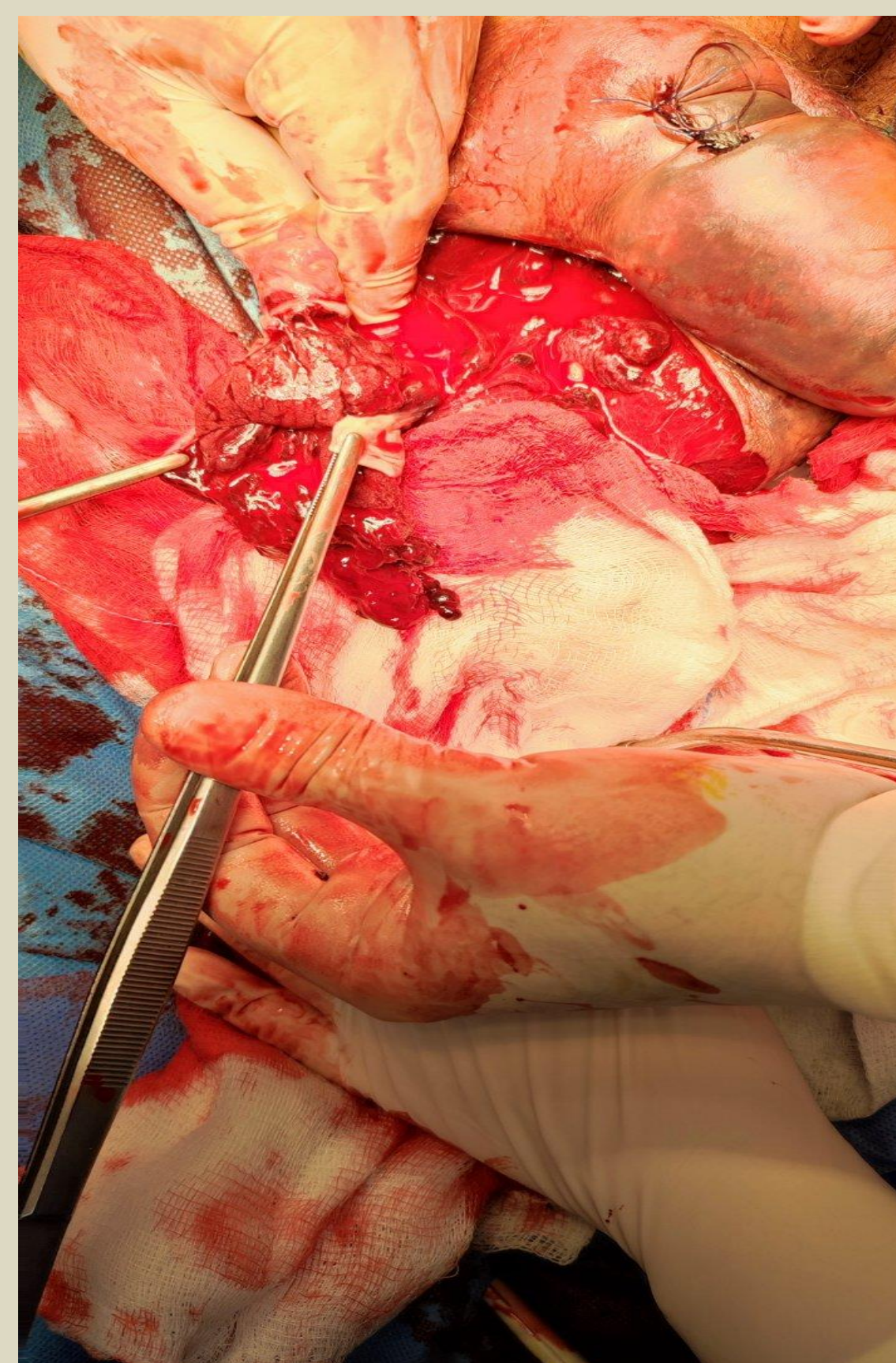

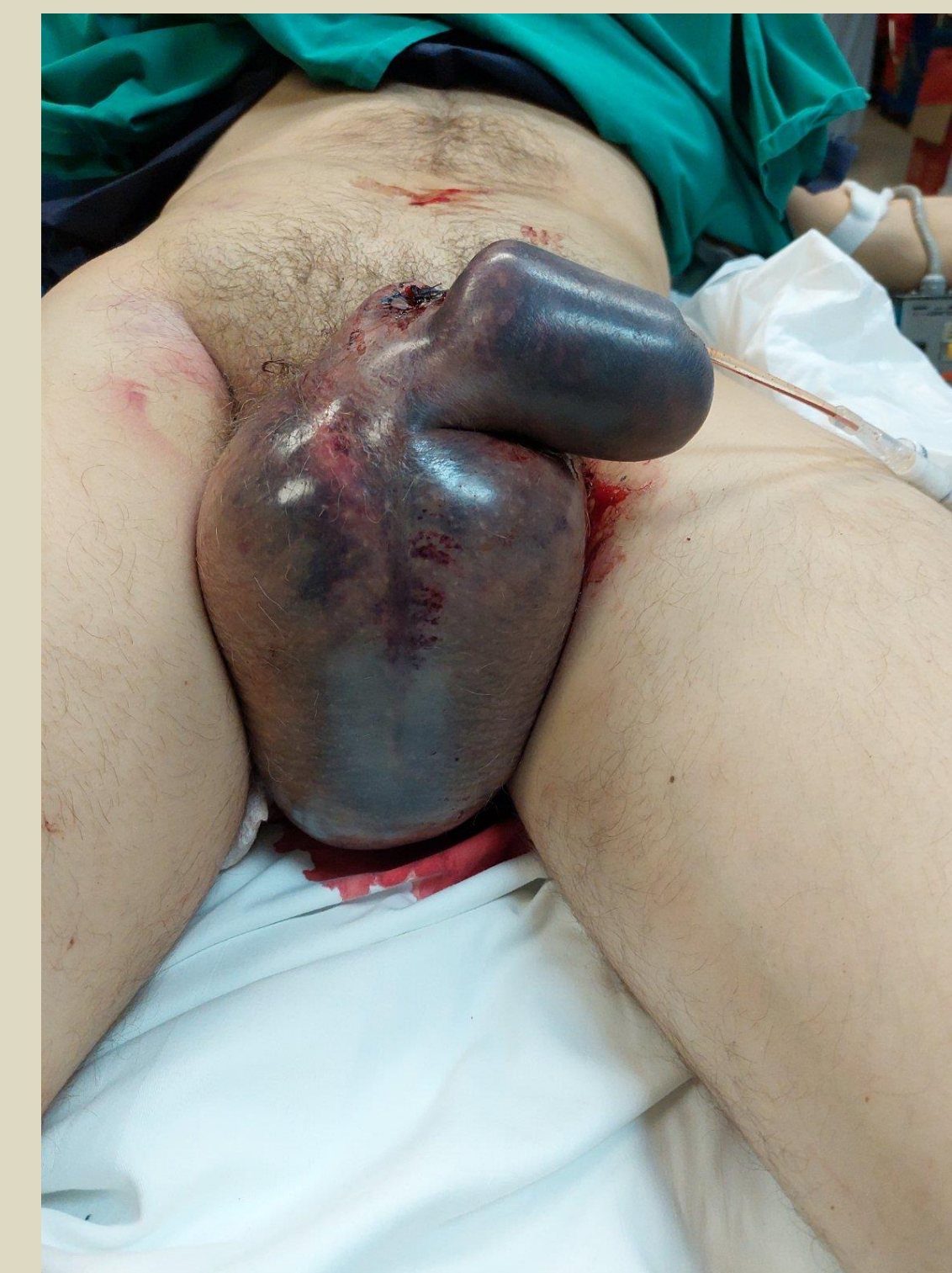

ΑΠΟΤΕΛΕΣΜΑΤΑ: Ο ασθενής υποβλήθηκε σε άμεση χειρουργική διερεύνηση του οσχέου και του πέους με καταρχήν αποκατάσταση του σώματος του πέους, εκτομή του δεξιού όρχεως και εν μέρει αποκατάσταση του αριστερού όρχεως.



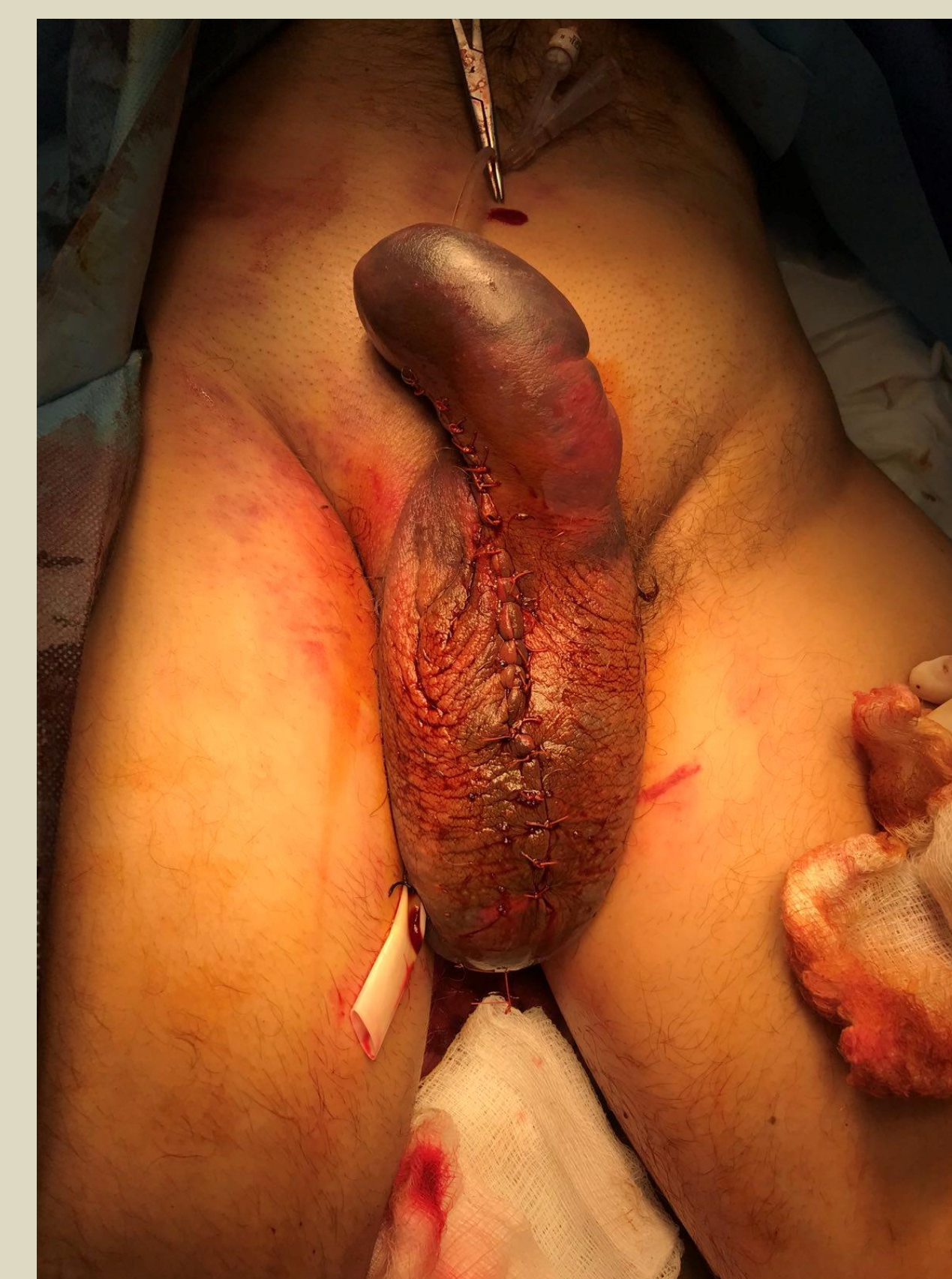

ΣΥΜΠΕΡΑΣΜΑΤΑ: Αν και σπάνιοι στην Ελλάδα, οι πυροβολισμοί στο όσχεο χρήζουν άμεσης χειρουργικής παρέμβασης καθώς και κλινικοεργαστηριακής και απεικονιστικής διερεύνησης των εγγύς ανατομικών δομών λόγω της φύσης του τραύματος.

