

Πολύπλοκη ανακατασκευή πέους και ουρήθρας σε έφηβο ασθενή με ιστορικό εκτροφής της ουροδόχου κύστης

Mohammed Obaidat¹, Χαρίντα Κουραμπι², Αθανάσιος Βαγιονής¹, Αναστάσιος Νάτσος¹, Βασίλειος Τατάνης¹, Βασίλειος Μαργαρίτης², Ευάγγελος Λιάτσικος¹, Πέτρος Δρέττας¹,

1: Πανεπιστημιακό Γενικό Νοσοκομείο Πατρών, Ουρολογική Κλινική, Πάτρα

2: Πανεπιστημιακό Γενικό Νοσοκομείο Πατρών, ΩΡΛ Κλινική, Πάτρα

ΣΚΟΠΟΣ

Σκοπός της παρούσας εργασίας είναι η παρουσίαση μιας σύνθετης χειρουργικής επέμβασης αποκατάστασης του πέους και της ουρήθρας σε έναν έφηβο 16 ετών με ιστορικό εκτροφής της ουροδόχου κύστης, ο οποίος είχε προηγουμένως υποβληθεί σε χειρουργική παρέμβαση σε μικρή ηλικία με διατήρηση της φυσικής οδού ούρησης

ΥΛΙΚΟ ΚΑΙ ΜΕΘΟΔΟΣ

Ο ασθενής, ηλικίας 16 ετών, αντιμετώπιζε σημαντικά λειτουργικά προβλήματα, όπως δυσκολία στην ούρηση, καθώς και αισθητικά ζητήματα που επέβαλαν την εξειδικευμένη παρέμβαση. Η χειρουργική προσέγγιση περιελάμβανε πολυσταδιακή ανακατασκευή της ουρήθρας και του πέους με σύγχρονες χειρουργικές τεχνικές. Ανατομικά το έξω στόμιο της ουρήθρας σε έκτοπη επισπαδιακή θέση, τα σηραγγώδη σώματα σε προς τα δεξιά-έξω στροφή, το αγγειονευρώδες δερμάτιο προσφυόμενο στο αριστερό σηραγγώδες σώμα. Όλες αυτές οι ανατομικές παραλλαγές διορθώθηκαν λεπτομερώς. Έγινε λήψη μοσχεύματος από χειλικό βλεννογόνο για να γίνει επιμήκυνση του δεξιού σηραγγώδους σώματος

ΑΠΟΤΕΛΕΣΜΑΤΑ

Η εφαρμοζόμενη χειρουργική τεχνική είχε εξαιρετικά ικανοποιητικά αποτελέσματα, επιτυγχάνοντας λειτουργική αποκατάσταση της ουρήθρας, σημαντική βελτίωση της ουρολογικής λειτουργίας και αισθητική αποκατάσταση της γεννητικής περιοχής.

ΣΥΜΠΕΡΑΣΜΑΤΑ

Η πολυσταδιακή και εξατομικευμένη χειρουργική προσέγγιση σε περιπτώσεις εκτροφής της ουροδόχου κύστης είναι αποτελεσματική, συμβάλλοντας σημαντικά στη βελτίωση της ποιότητας ζωής των ασθενών με σύνθετα λειτουργικά και αισθητικά προβλήματα.



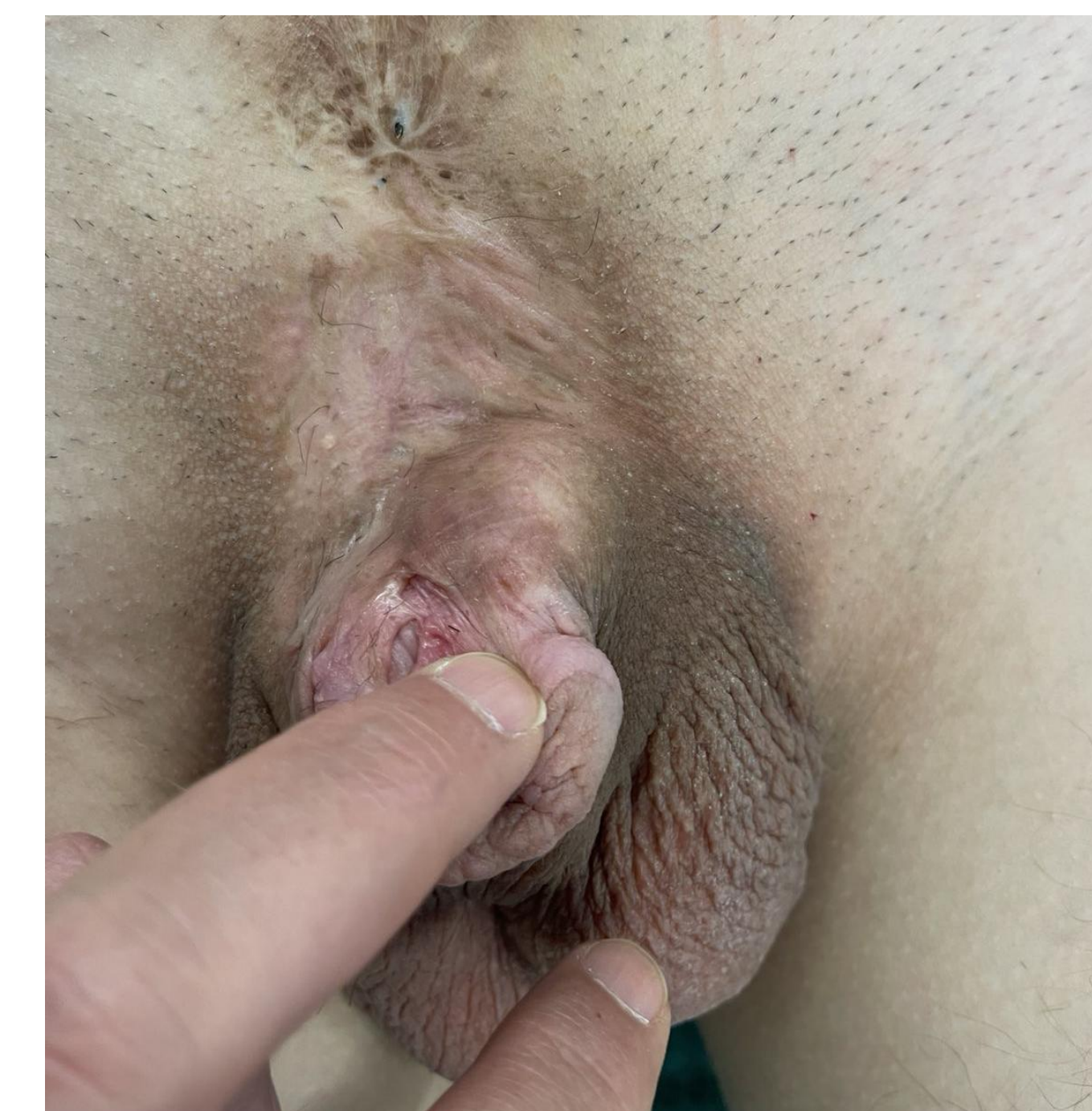

Προεγχειρητική εικόνα



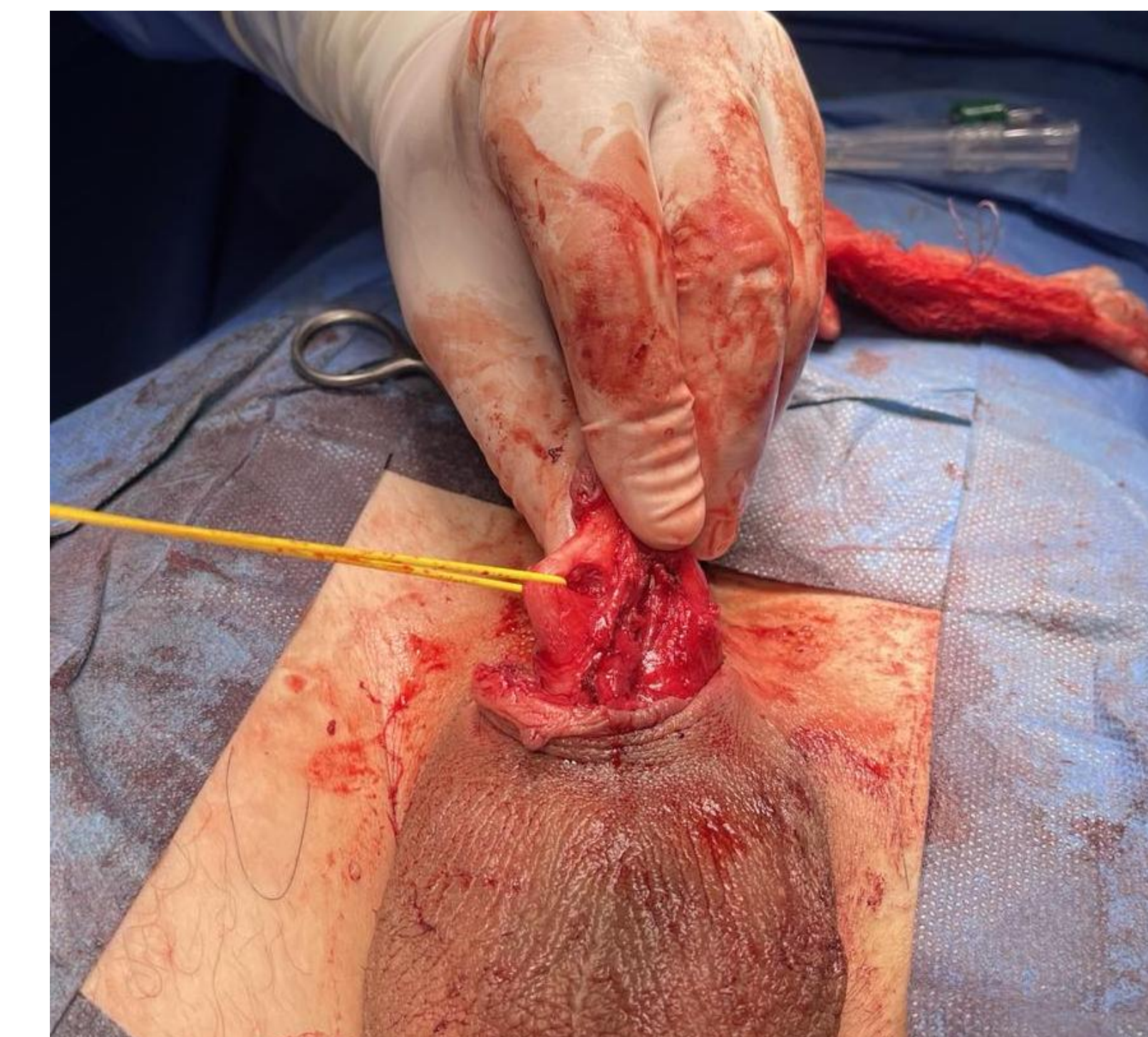

Παρασκευή σηραγγωδών
– Total reassessment



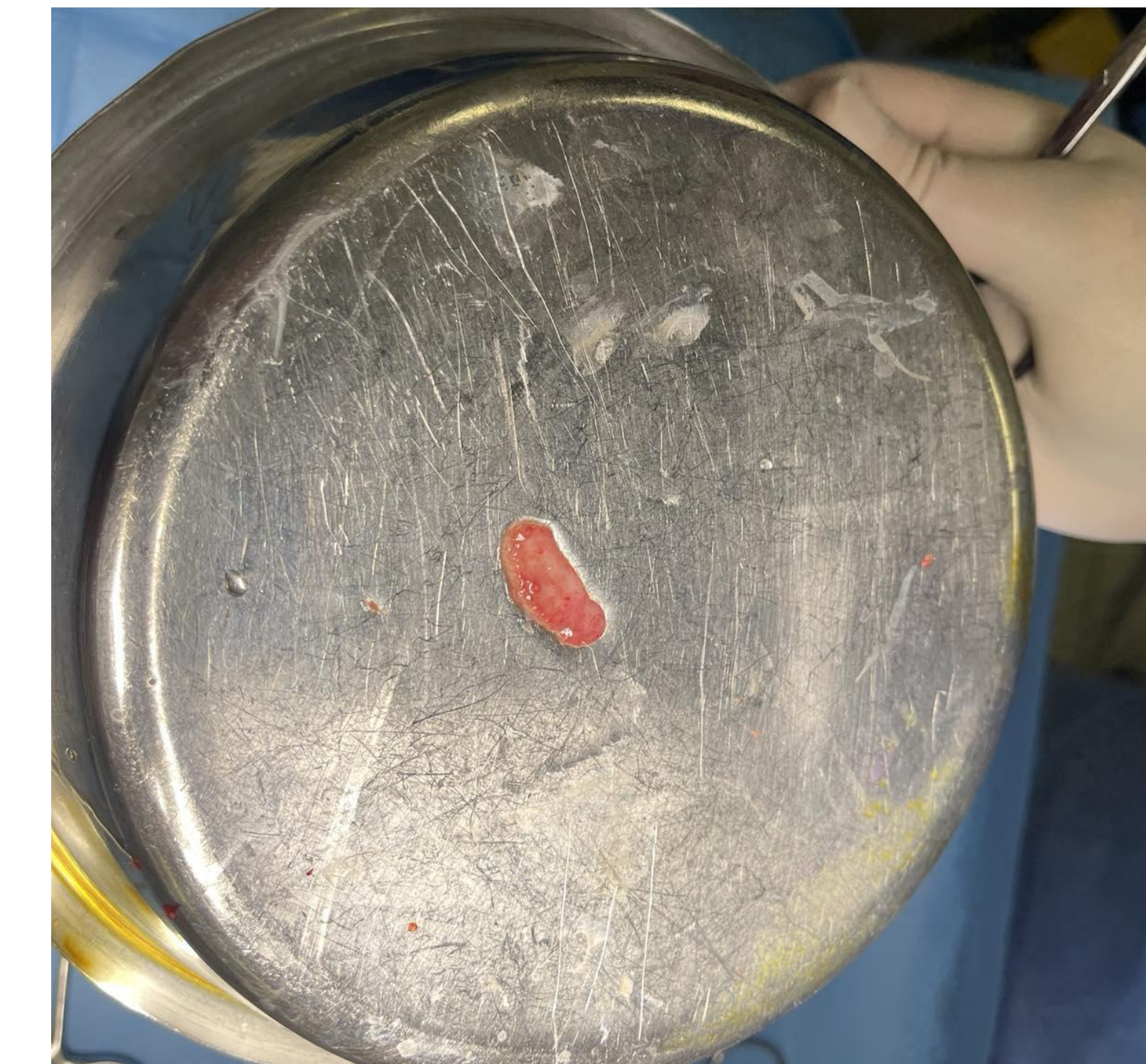

Χειλικός Βλεννογόνος



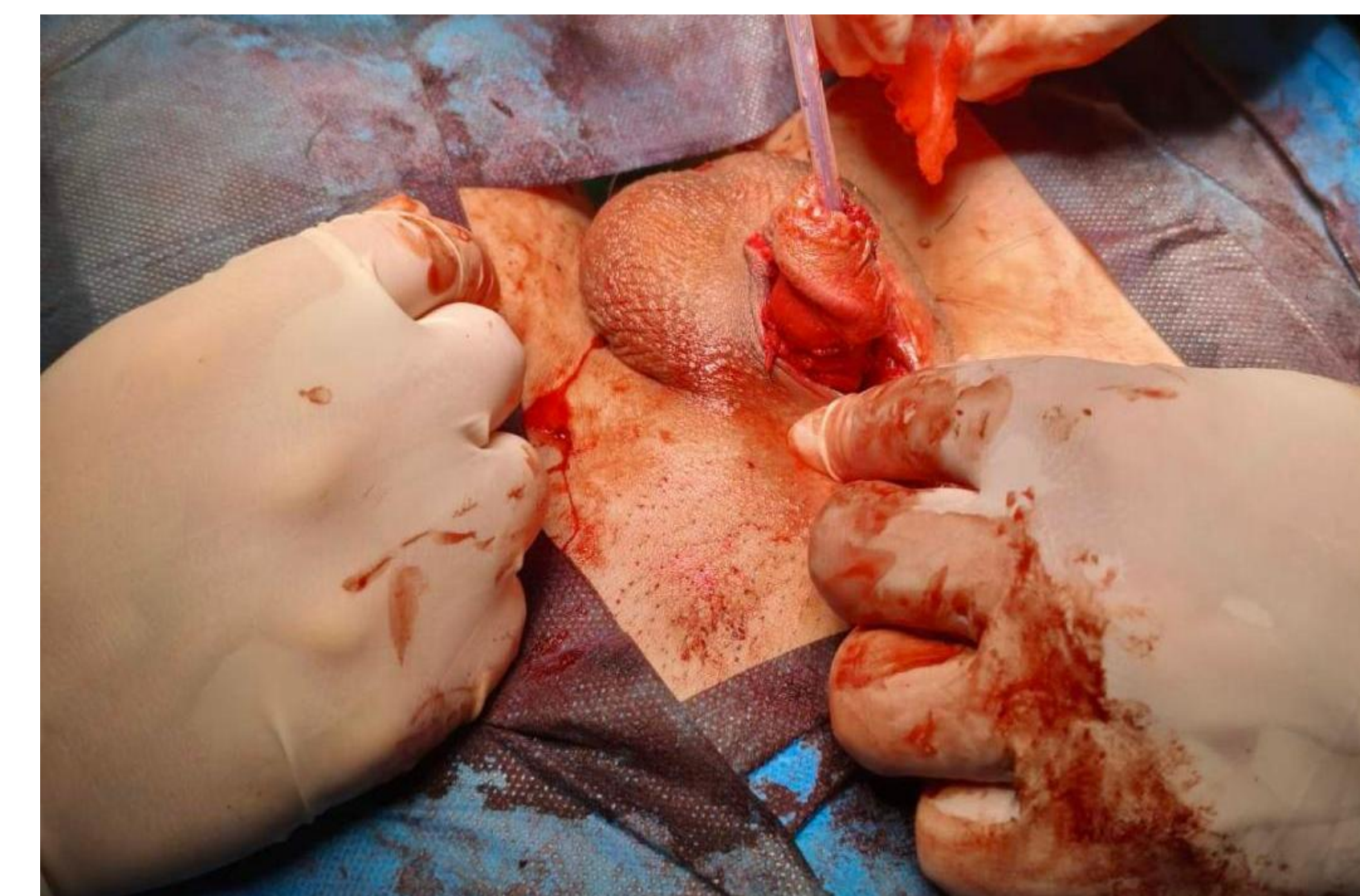

Degloving



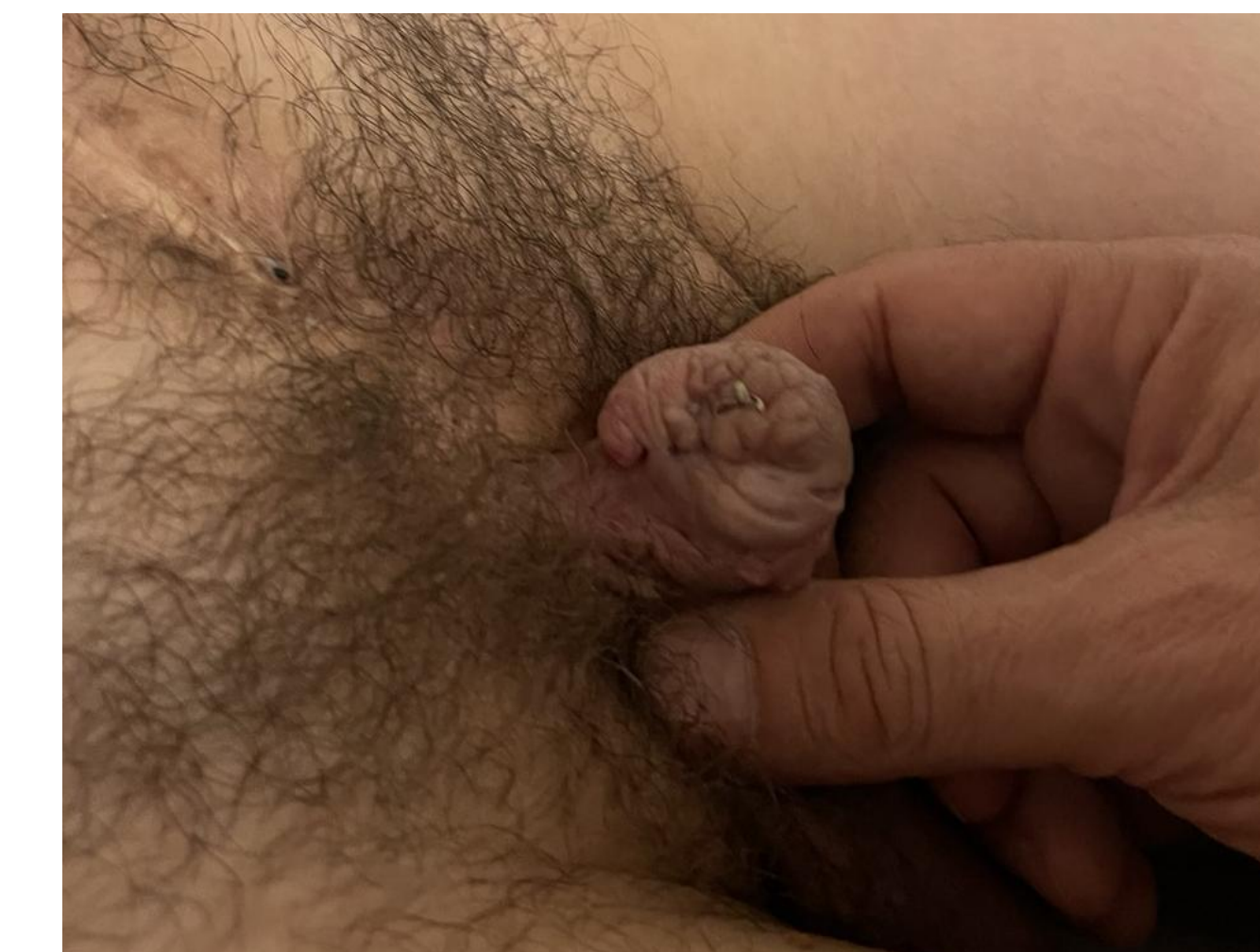

Μετεγχειρητική εικόνα